

# UN CASO DI ERNIA IATALE



N. Fabbri, G. Anania, G. Resta, S. Marino, S. Giaccari, G. Cavallesco

Università degli Studi di Ferrara

Dipartimento di Morfologia, Chirurgia e Medicina Sperimentale,  
Sezione di Chirurgia Uno, Nuovo Arcispedale S. Anna (Cona)



# Caso Clinico



Università  
degli Studi  
di Ferrara

**Donna di 66 anni, affetta da ernia iatale.**

**APR:** asma bronchiale allergico,  
ipertensione arteriosa, diverticolosi colica,  
ipotiroidismo in terapia sostitutiva.

Pregressa appendicectomia e laparoscopia  
esplorativa per sdr. aderenziale.



Affetta da MRGE ed ernia iatale di III grado.

### **Esami preoperatori eseguiti:**

- Ph-metria
- manometria esofagea (regolare tono LES)
- TC torace-addome con MDC

Intervento chirurgico proposto:

**Plastica di ernia iatale sec. Nissen laparoscopica**



# Indagini post-operatorie eseguite



Università  
degli Studi  
di Ferrara

- Rimozione del SNG in 1<sup>a</sup> giornata
- Ripresa dell'alimentazione in 2<sup>a</sup> giornata
- Rx transito delle prime vie in 3<sup>a</sup> giornata post-operatoria che documenta il corretto esito dell'intervento chirurgico
- Dimissione in 4<sup>a</sup> giornata

# Plastica di ernia iatale di IV tipo con protesì laparoscopica



# GRAZIE PER L'ATTENZIONE



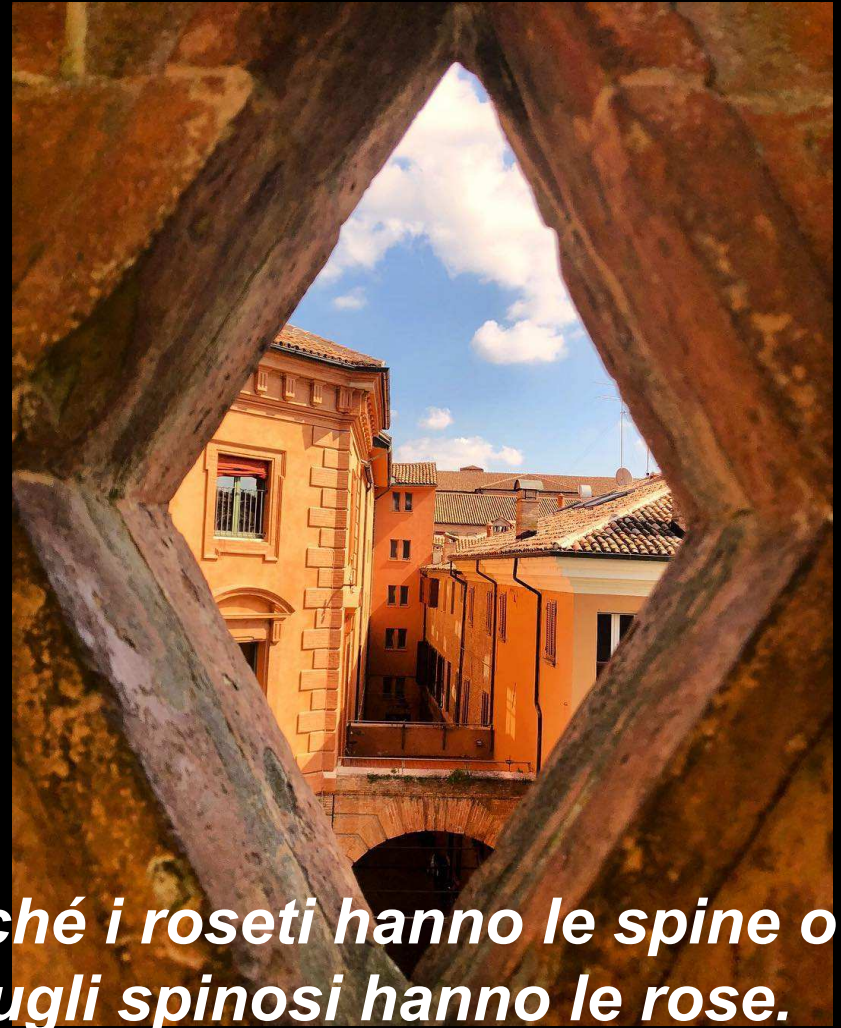

*“Possiamo lamentarci perché i roseti hanno le spine o rallegrarci perché i cespugli spinosi hanno le rose.*

*Dipende dai punti di vista.”  
(Abraham Lincoln)*